

## Caso 7

Un paciente se presenta a la consulta con un aumento de volumen en zona mandibular línea media.

Según lo manifestado por el paciente, con 6 meses de evolución.

Sin sintomatología dolorosa.

¿Qué solicitaría como primer estudio?

Observe el aspecto intraoral.

Descríbalo.





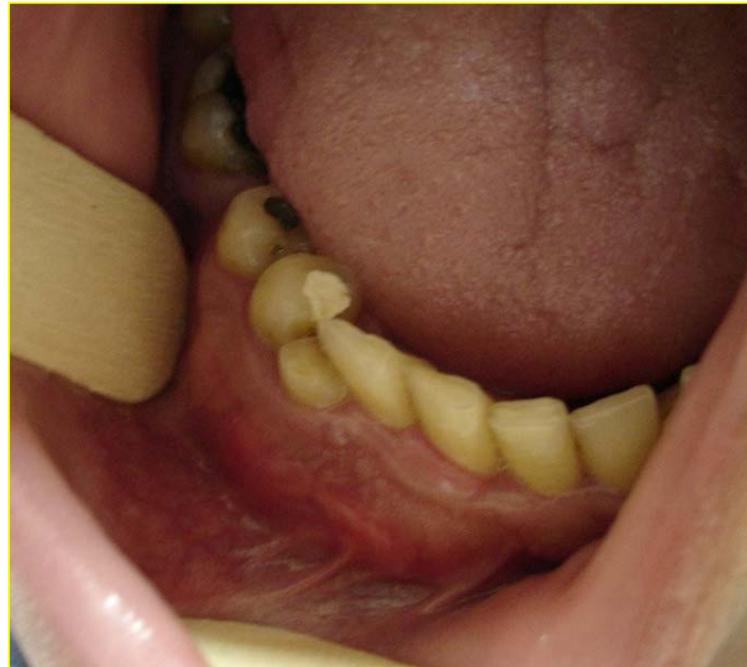

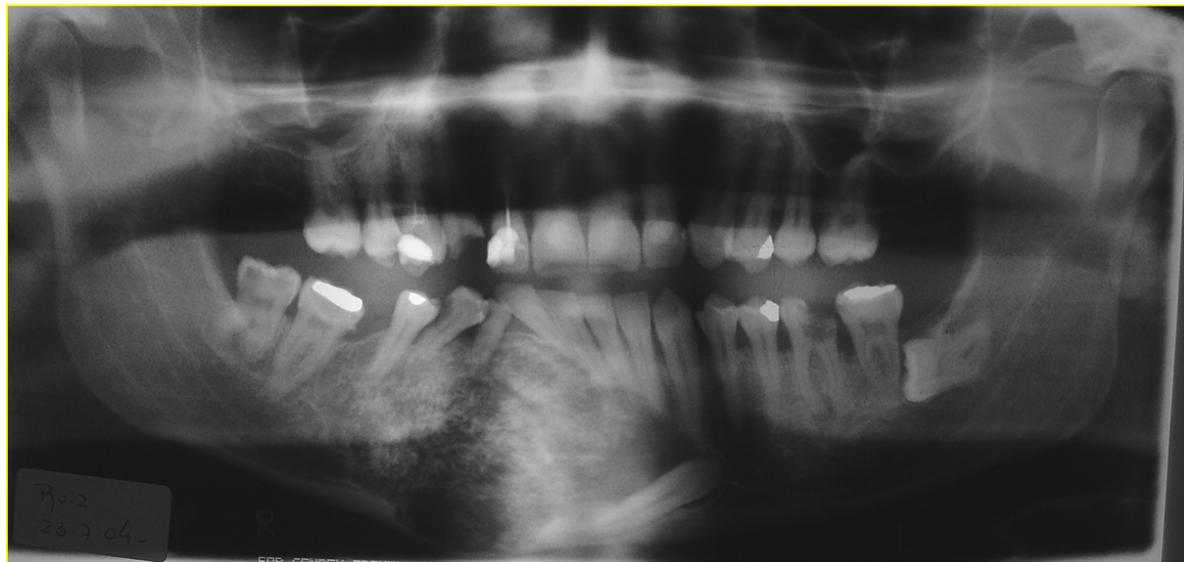

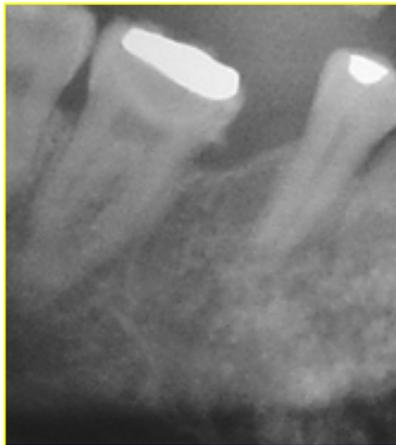

Estas dos imágenes son acercamiento de las anteriores

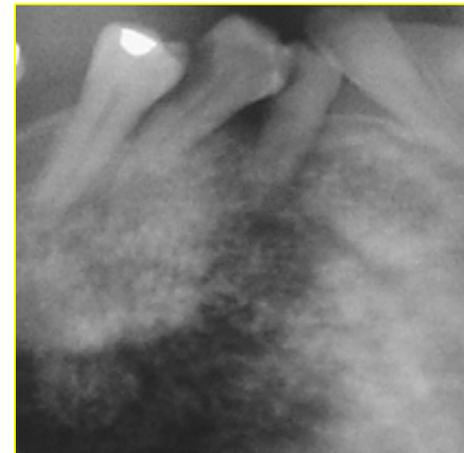

Describe la imagen.

¿Necesitaría otro estudio?

Piense posibles diagnósticos presuntivos y diferencial.

En caso de solicitar una biopsia ¿qué tipo de biopsia sería?

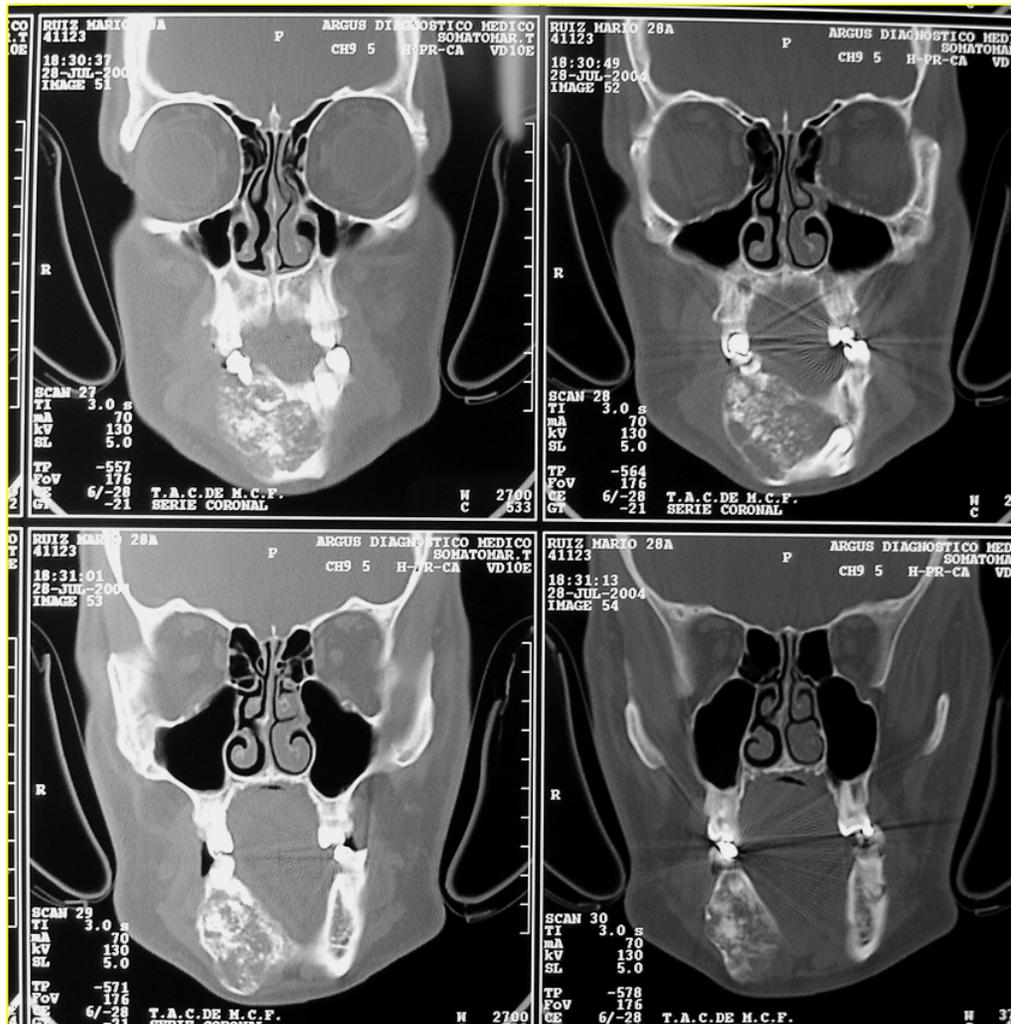

¿Qué nos da un diagnóstico de certeza?

En base a su decisión de diagnóstico:

Enunciar clasificación.  
¿Qué tratamiento propondría?

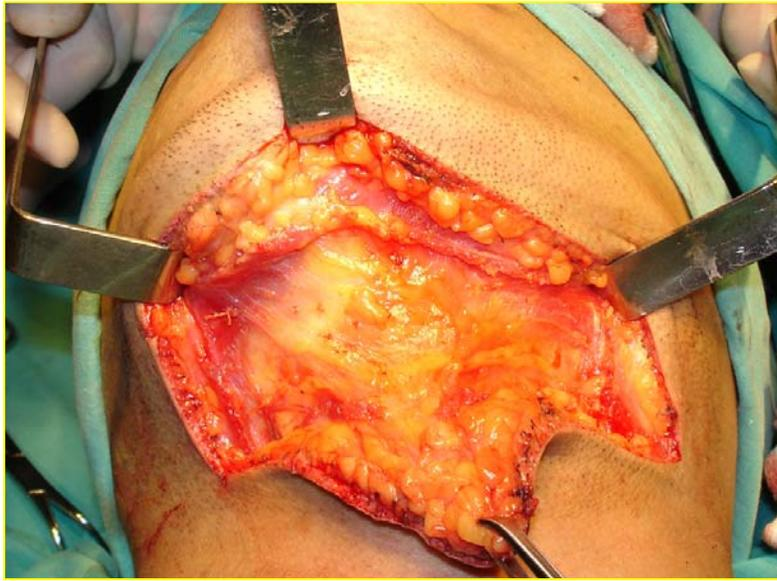

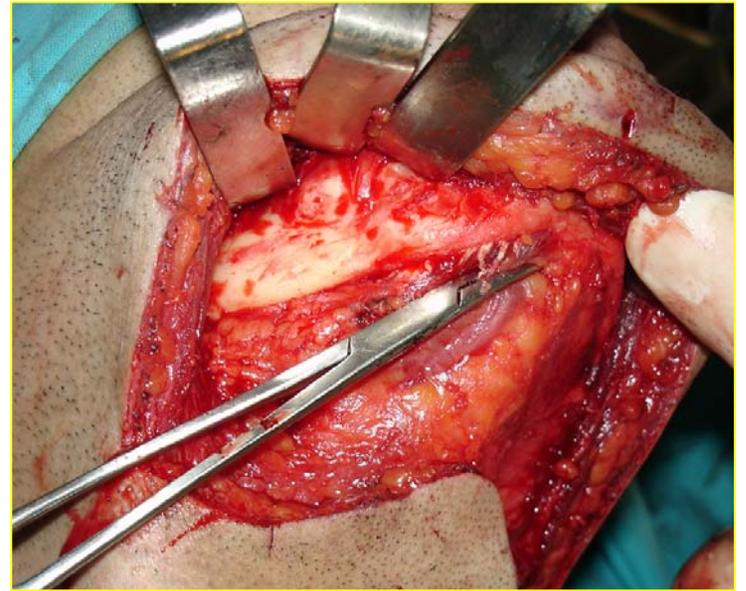

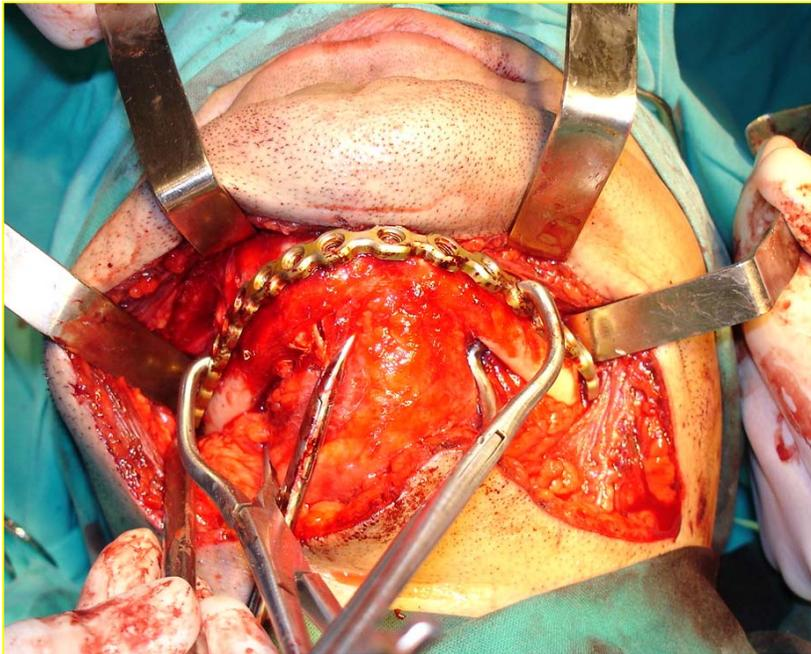

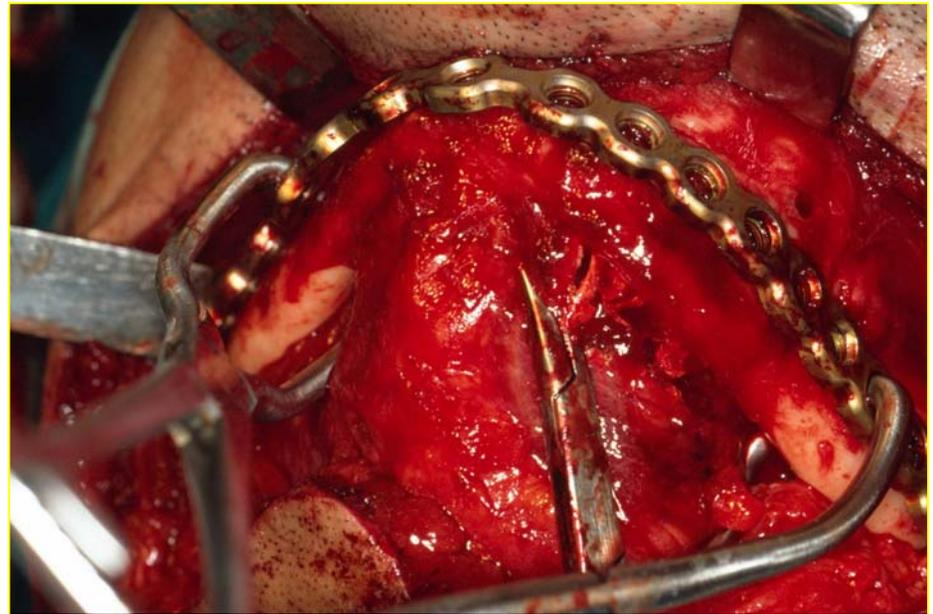

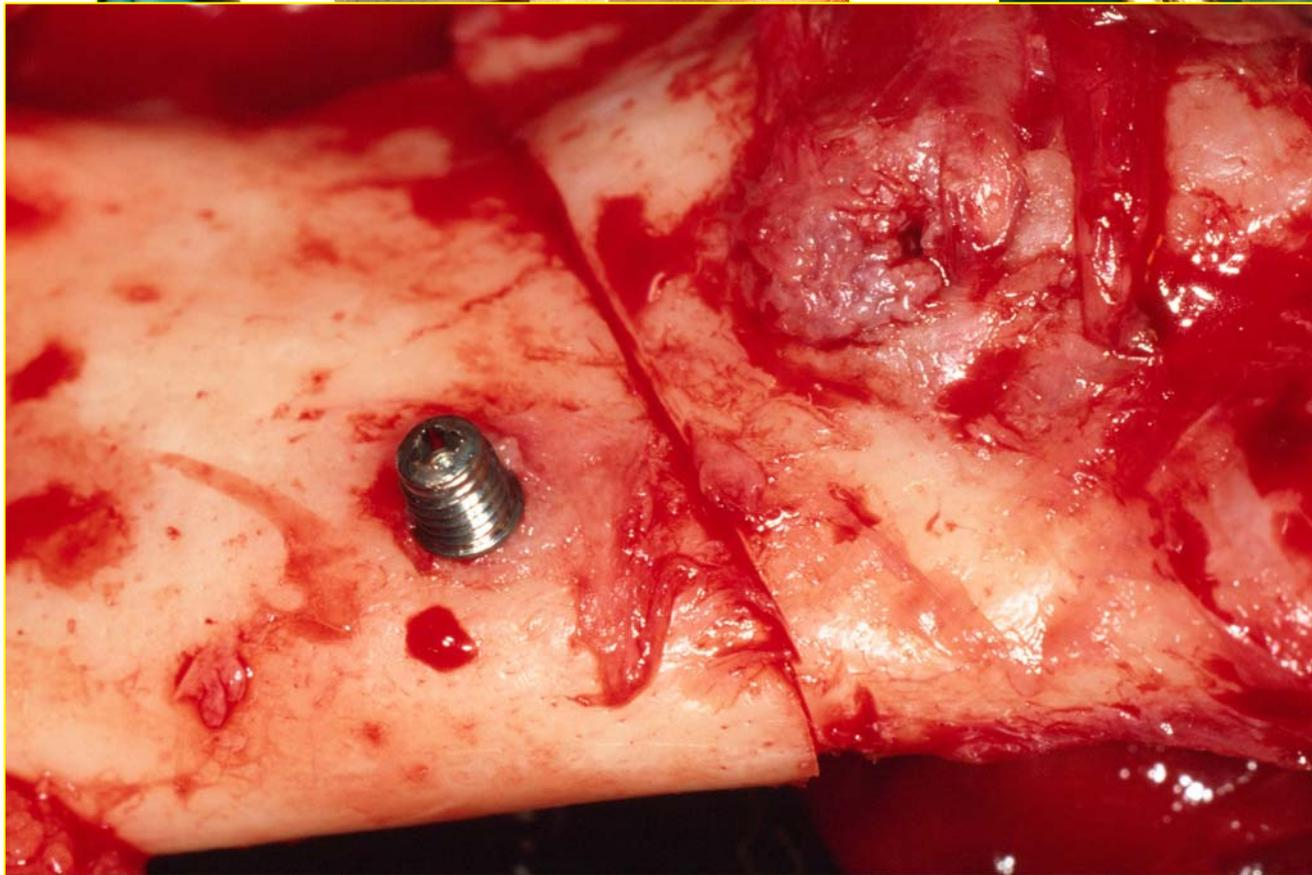

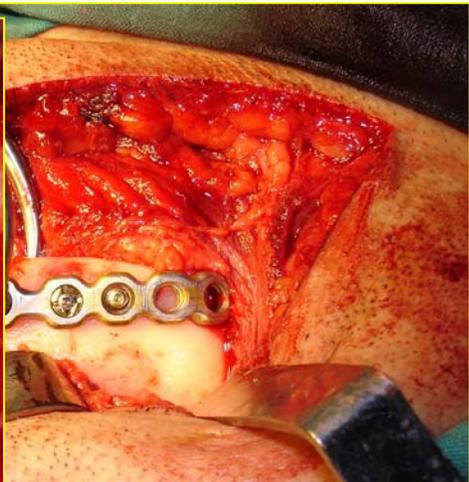

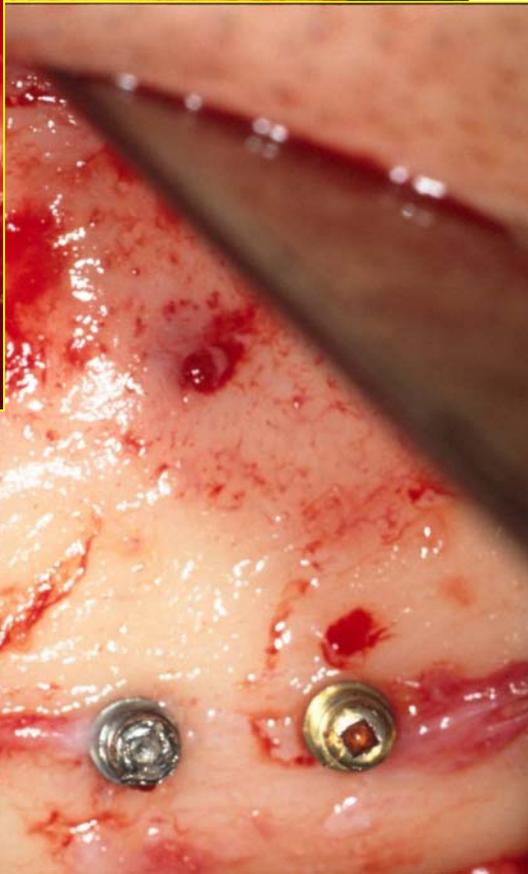

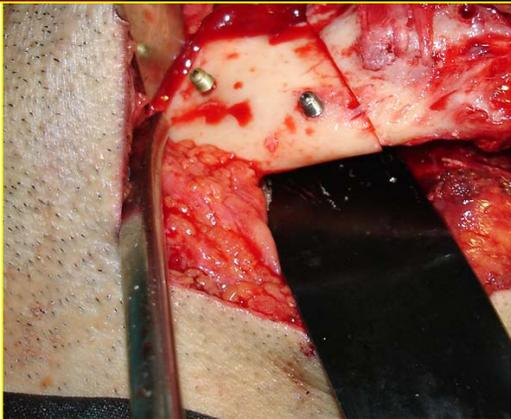

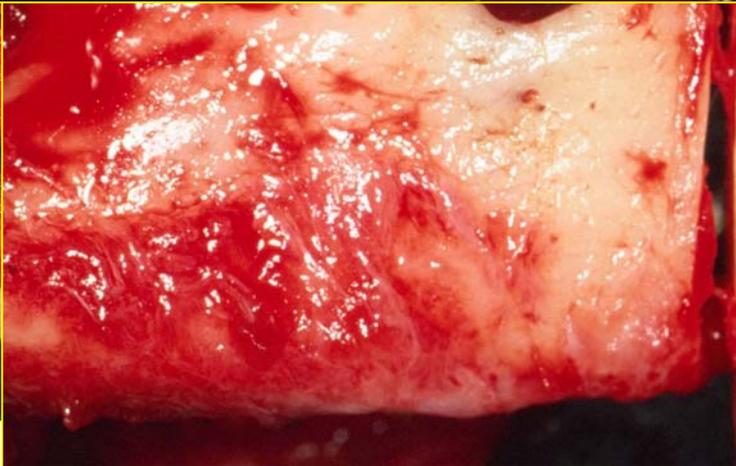

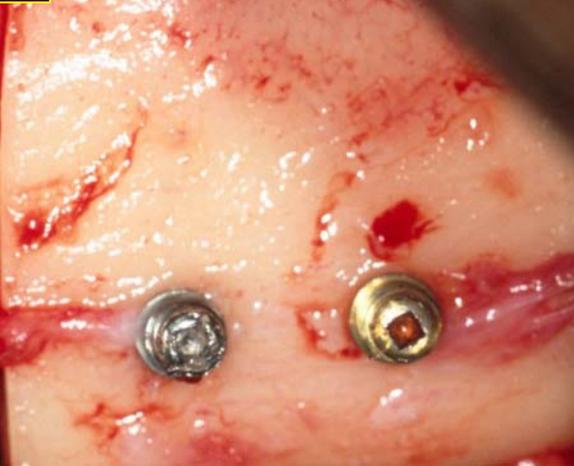

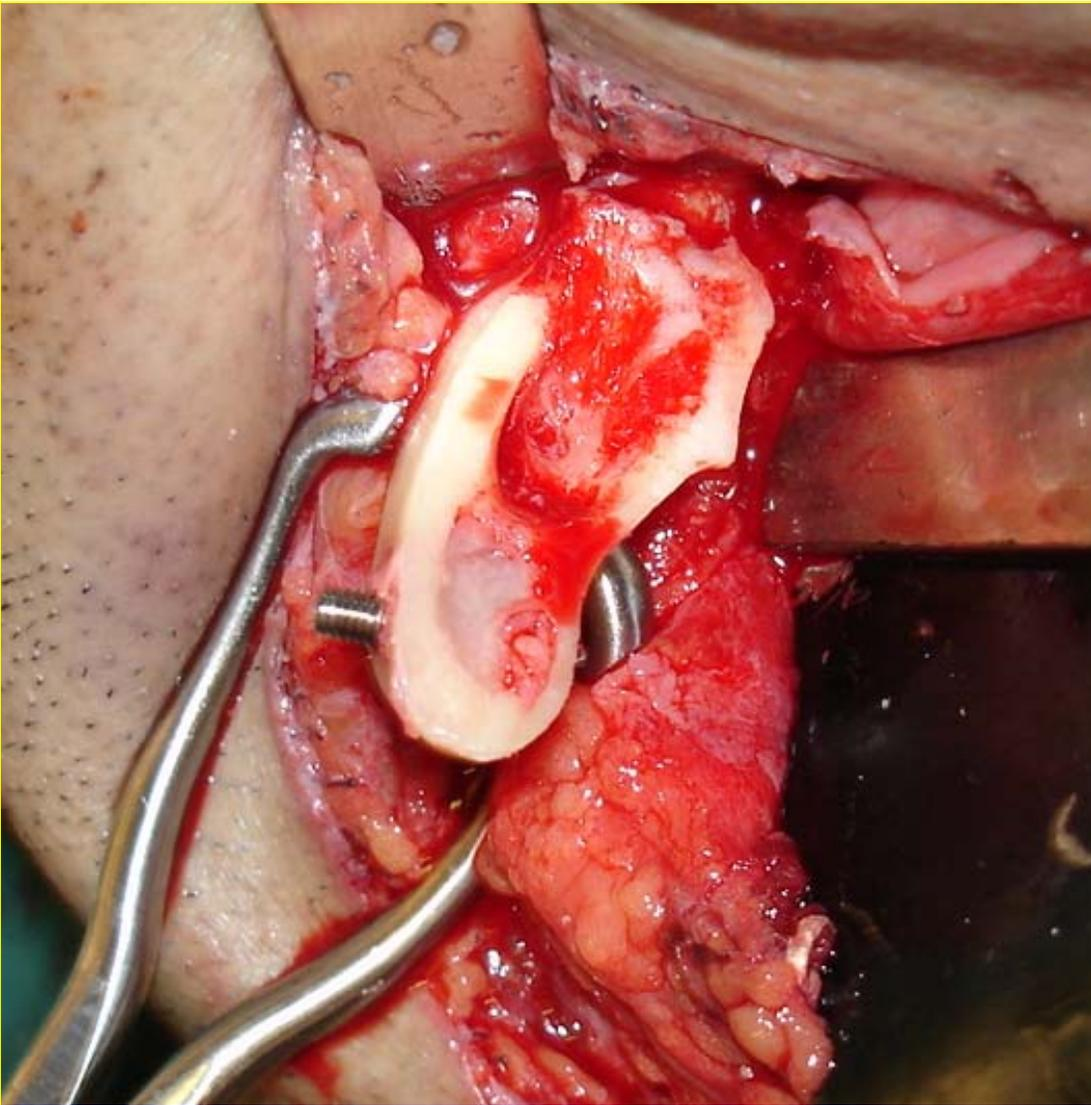

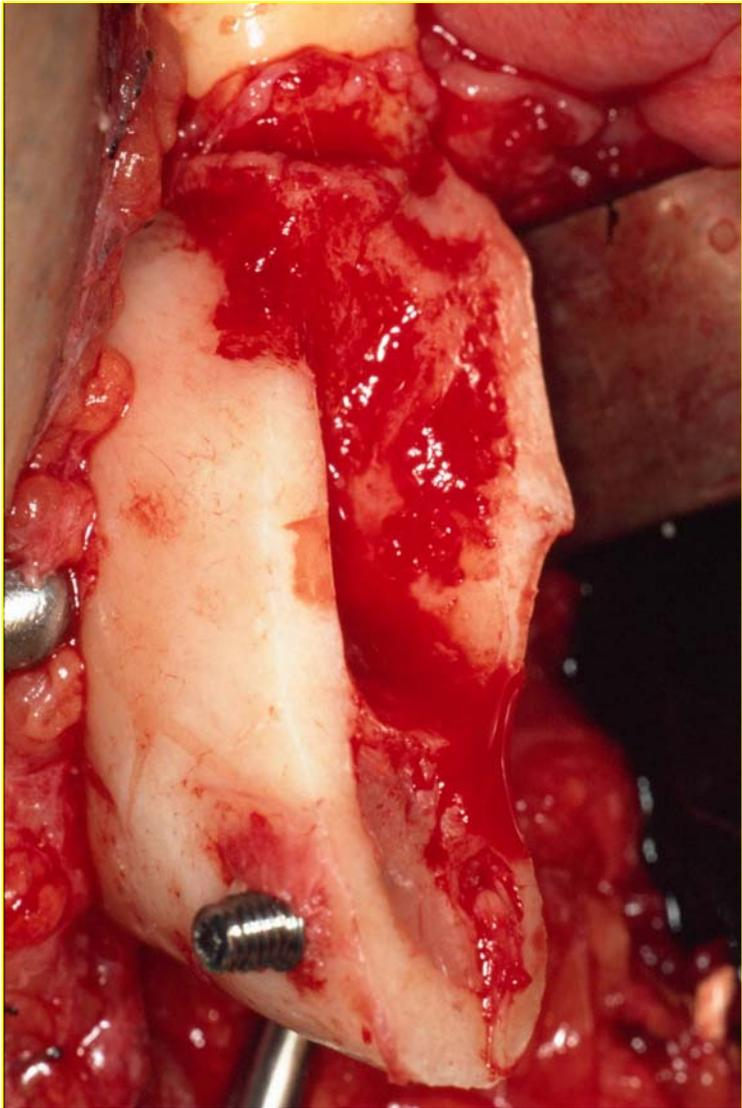

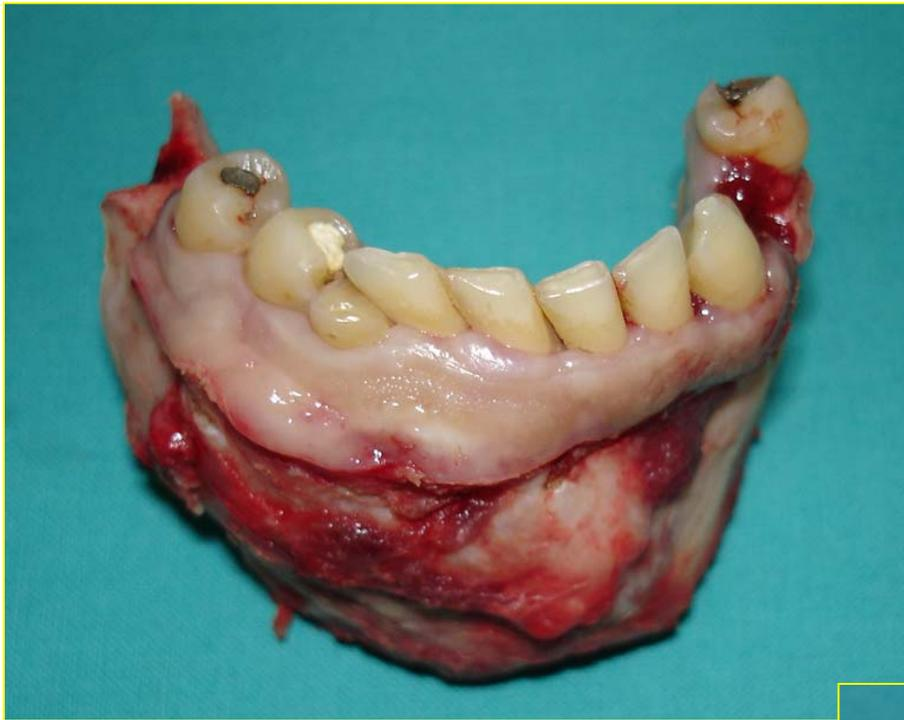

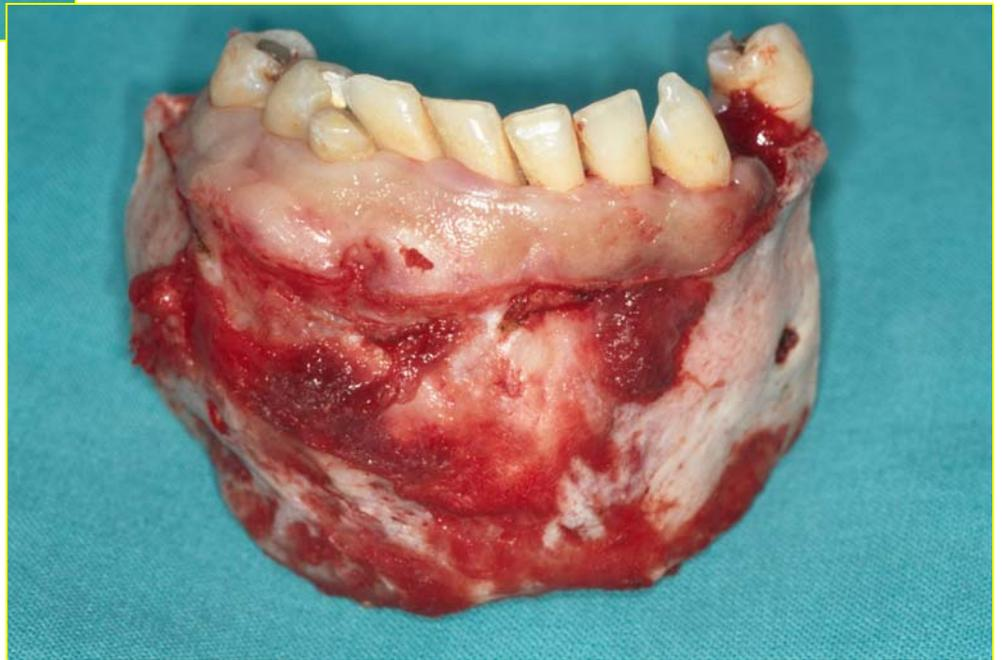

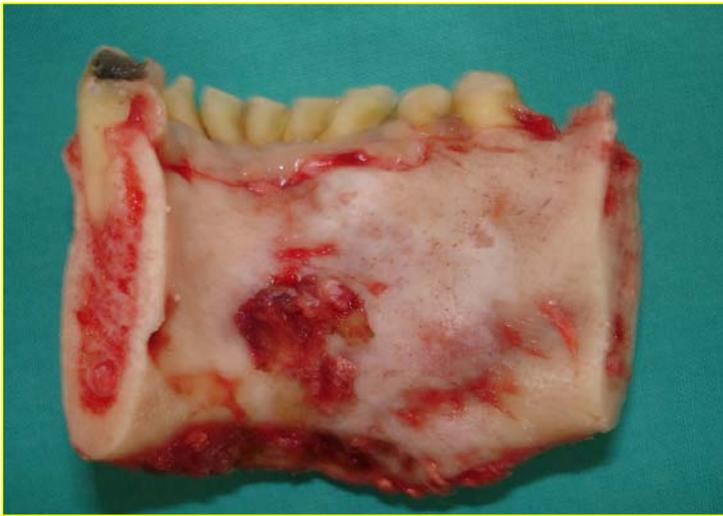

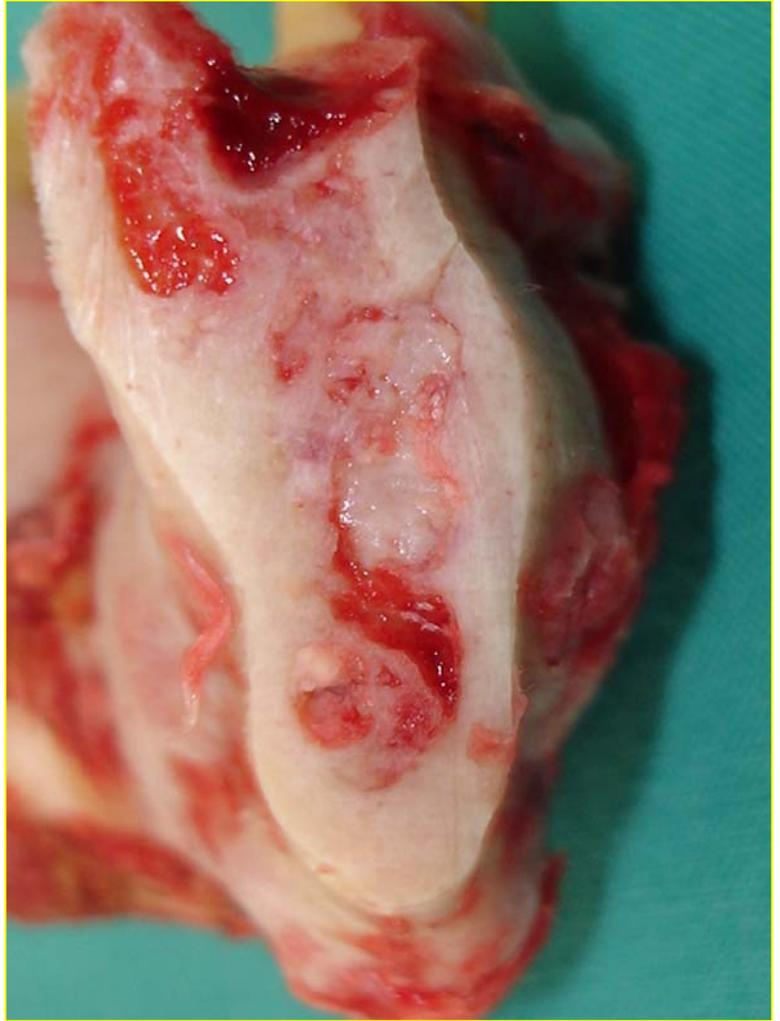

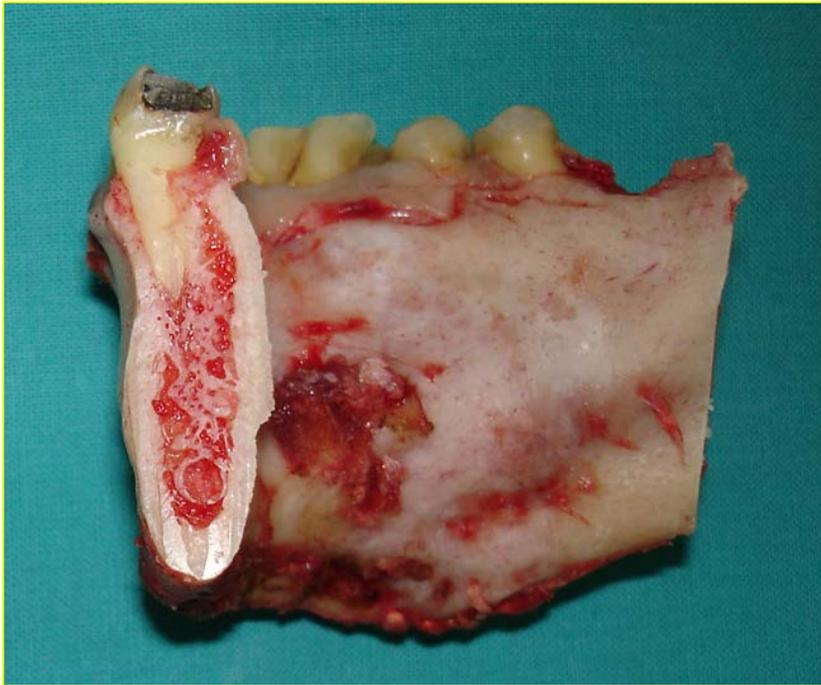

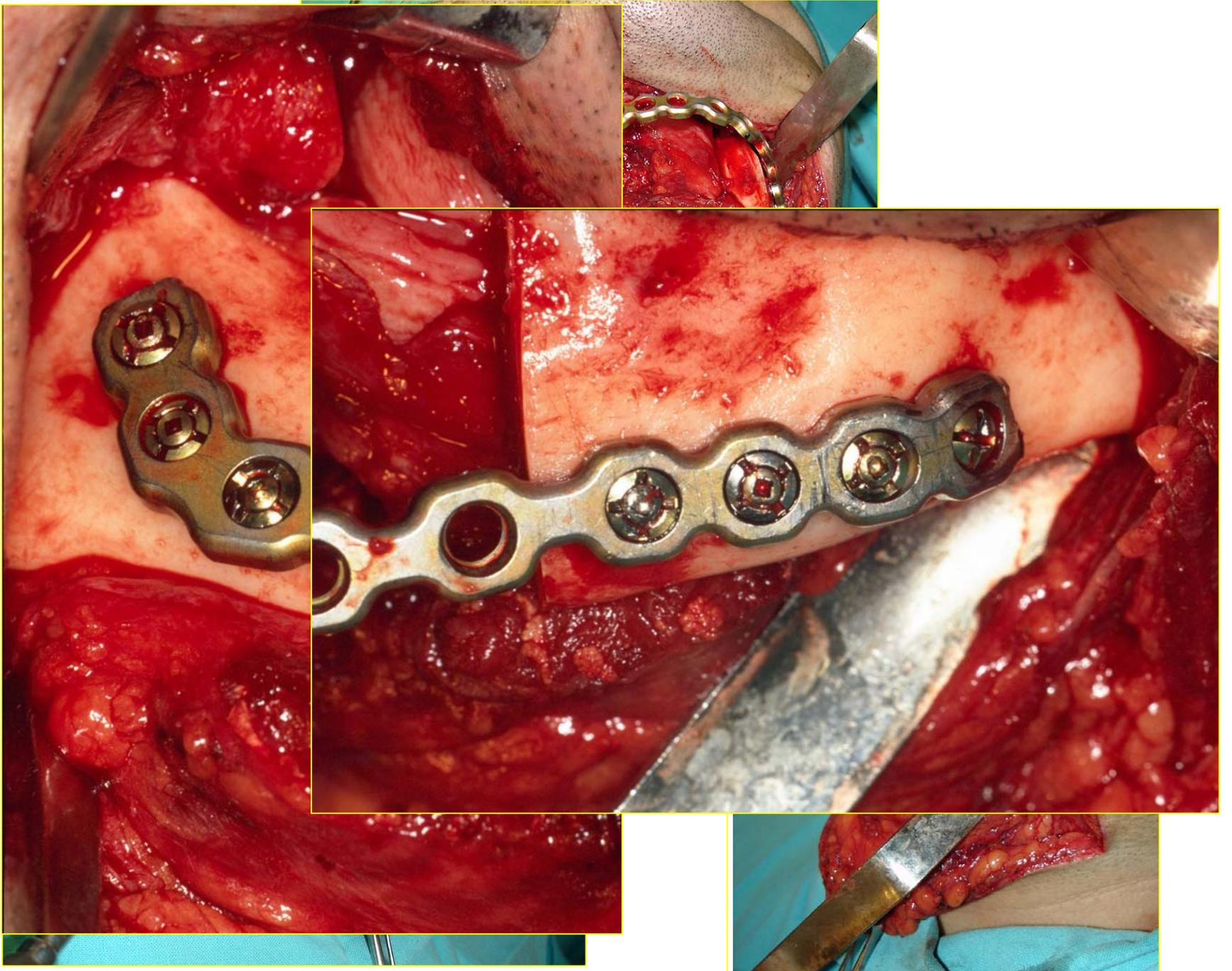

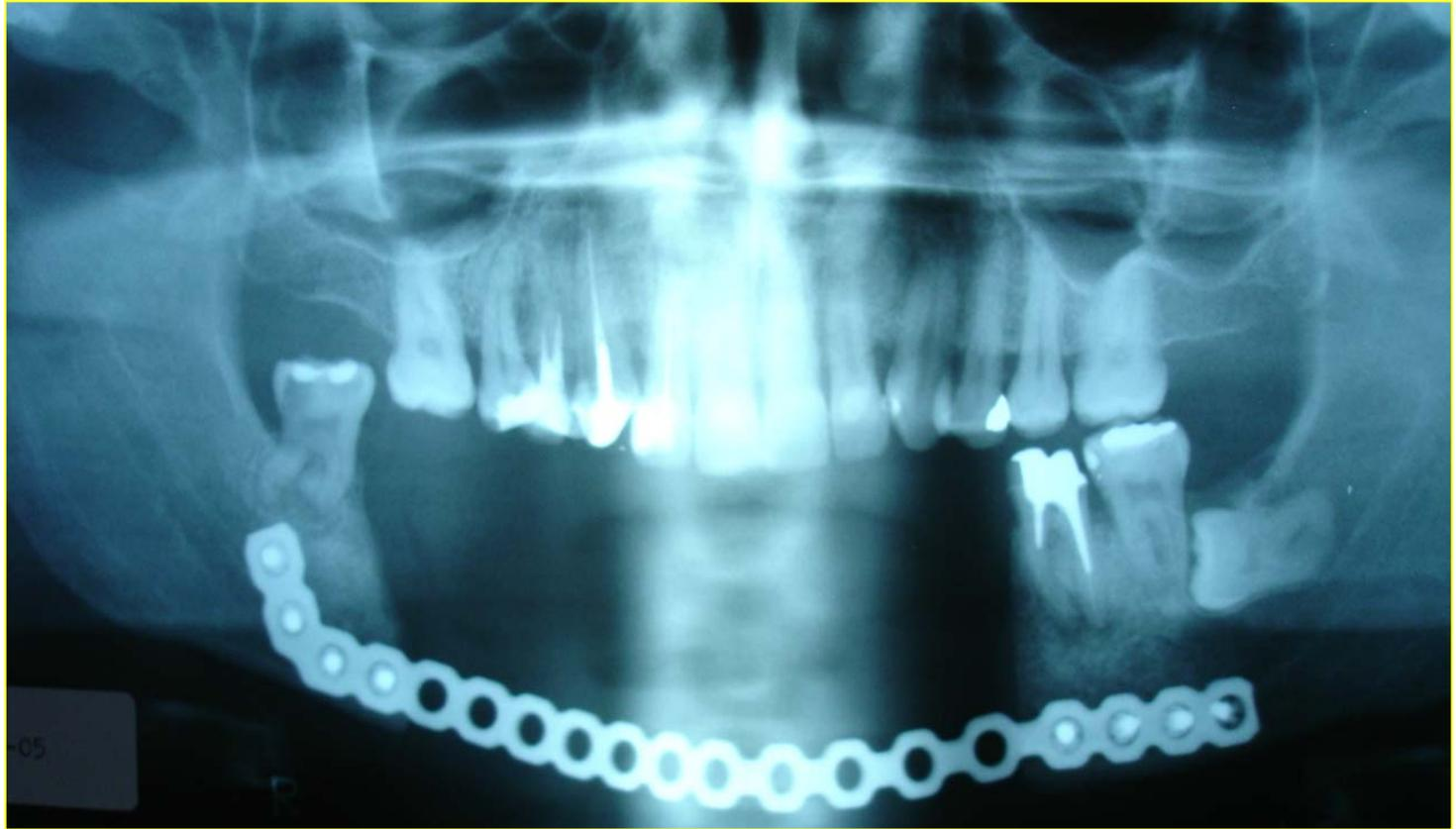

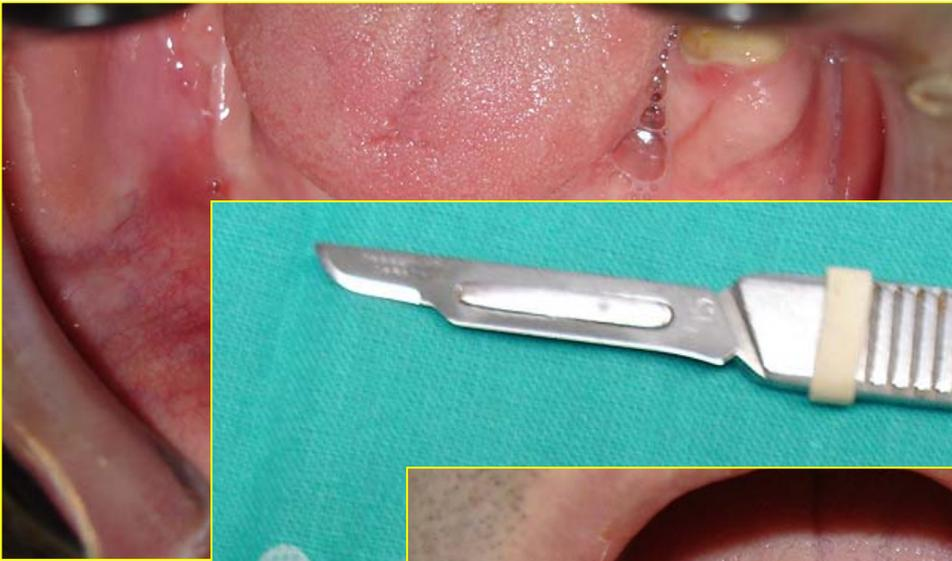

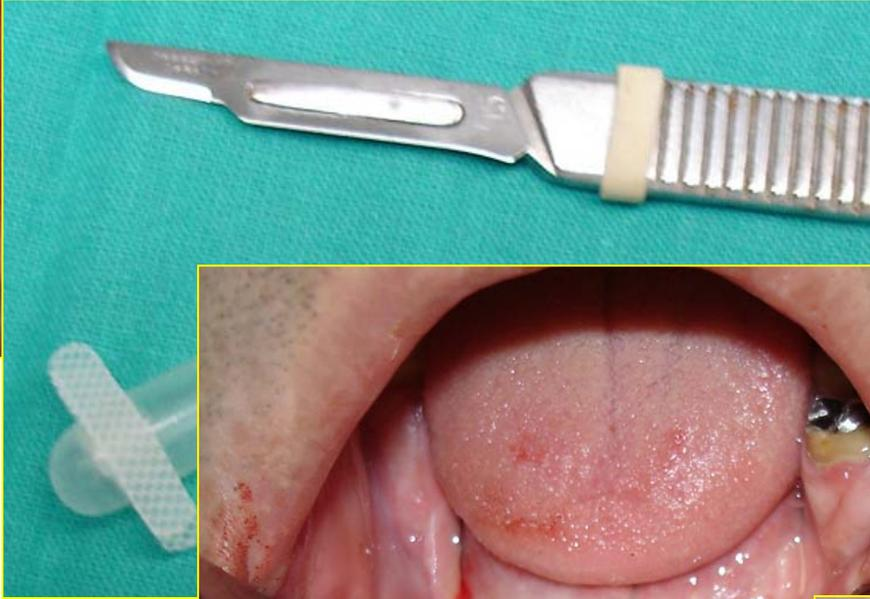

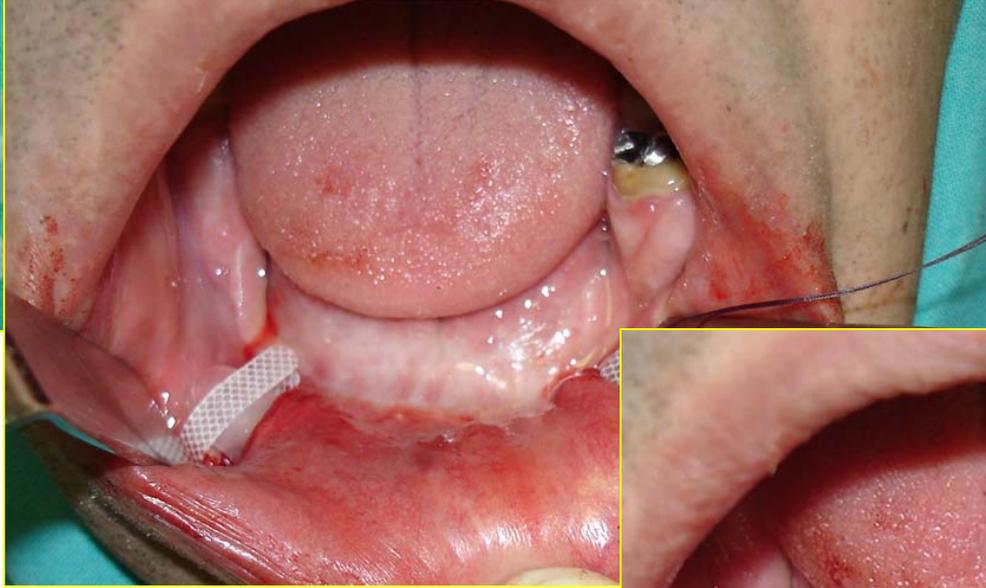

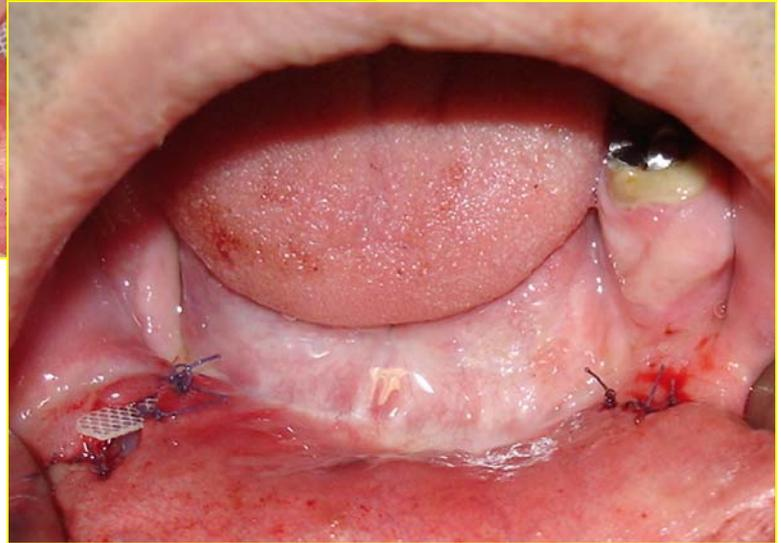

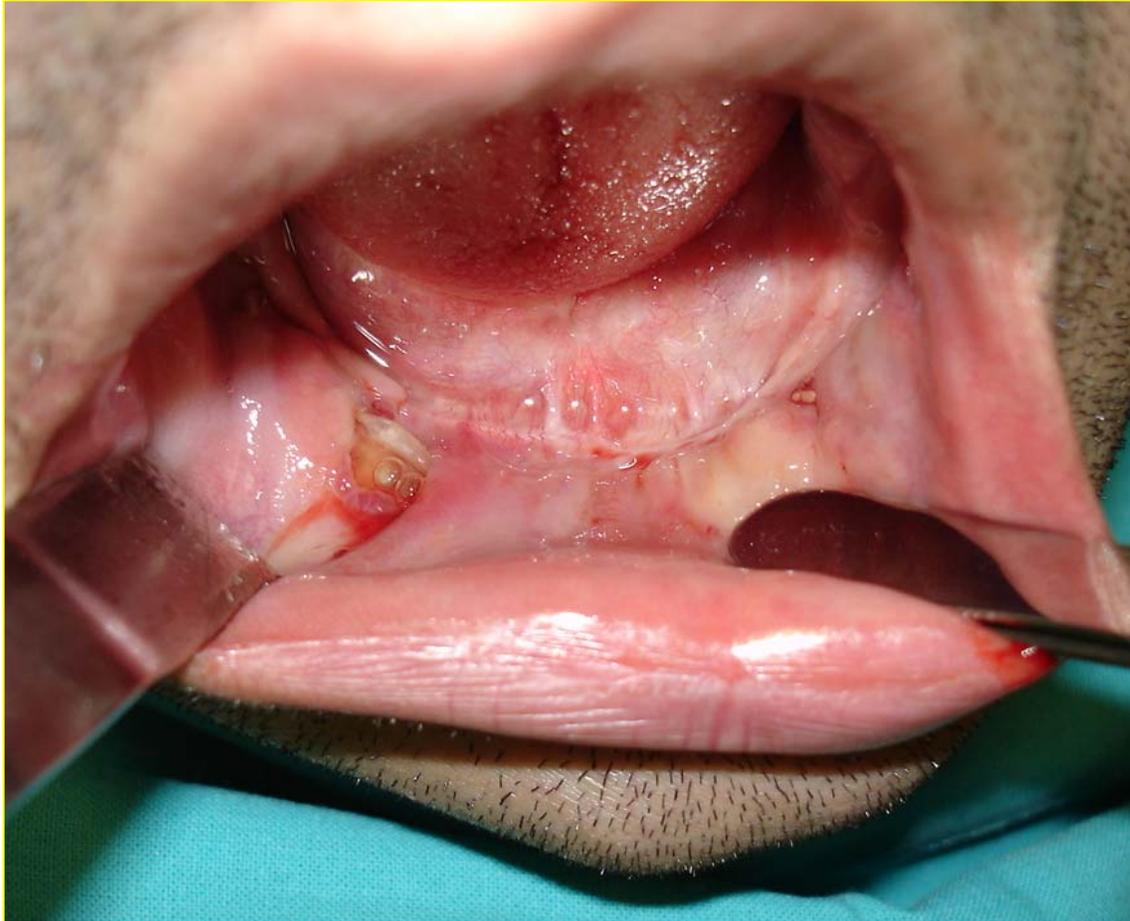

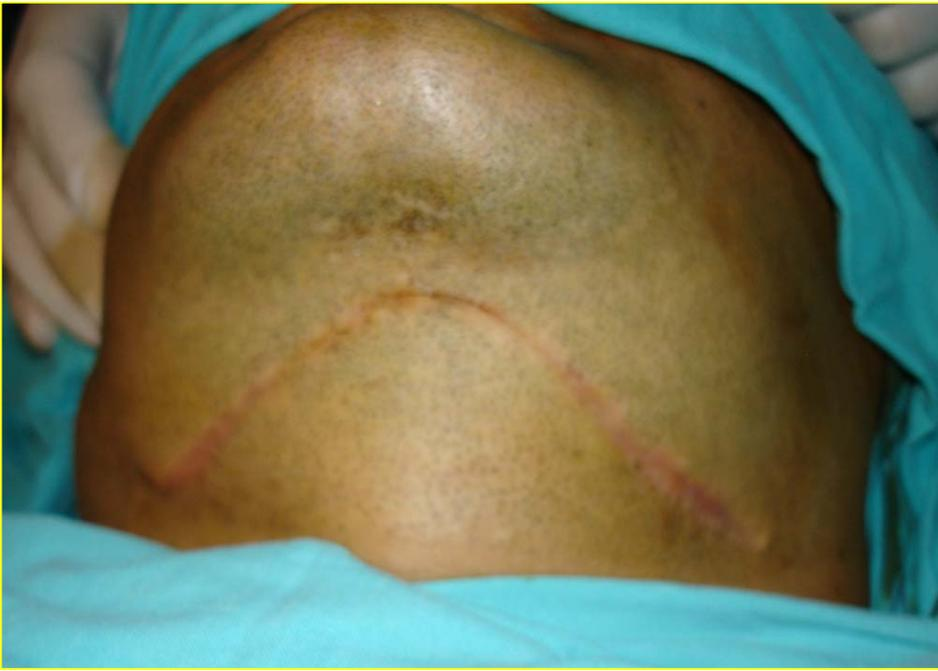

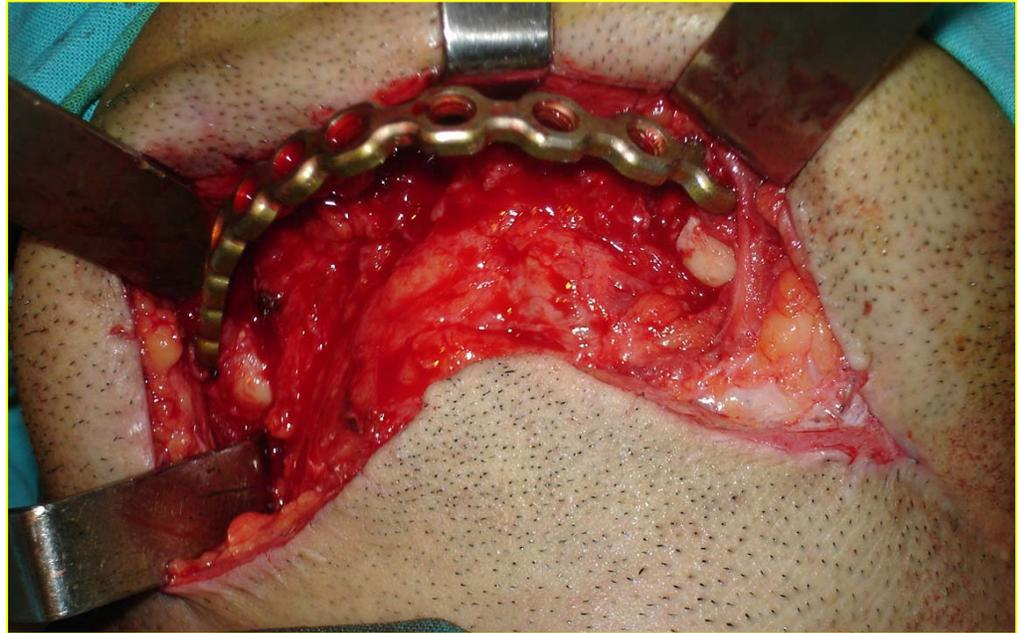

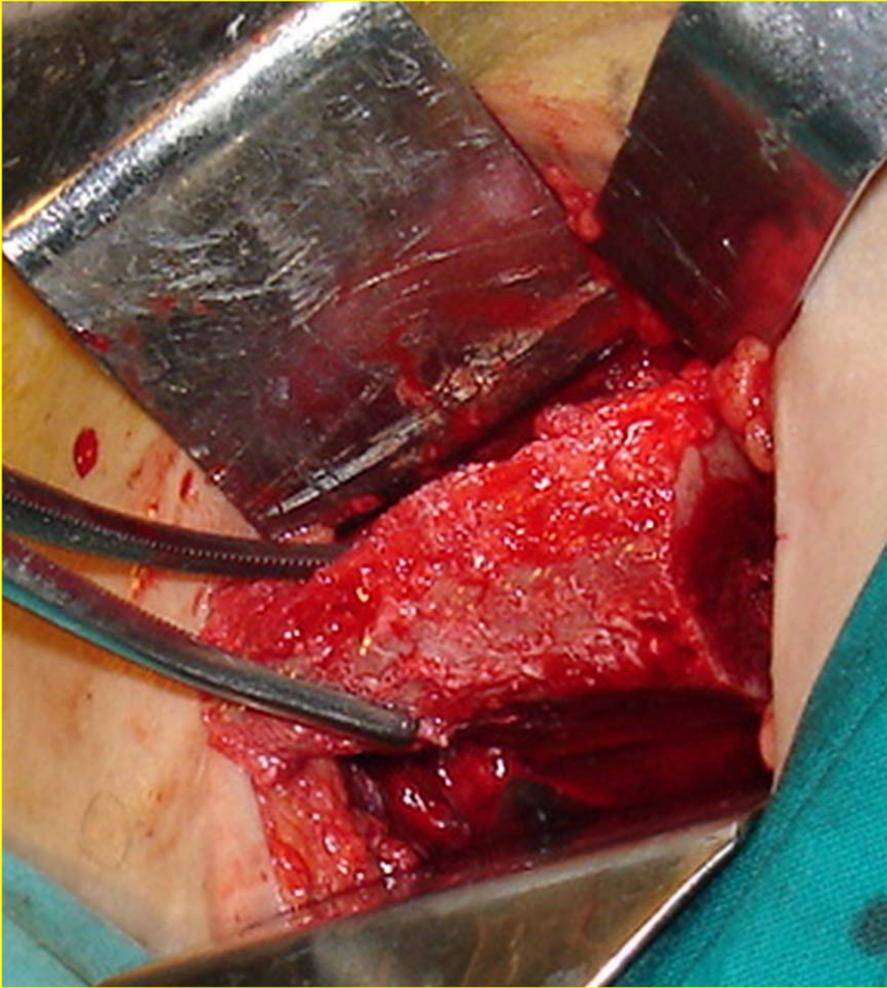

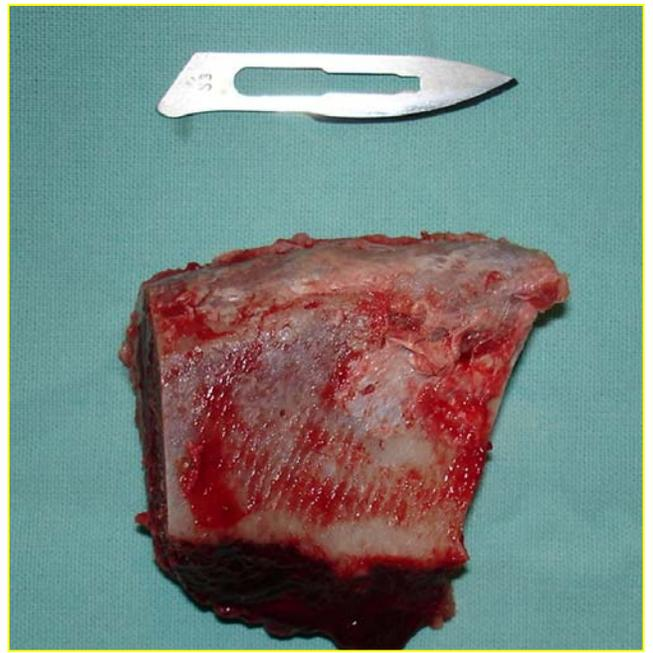

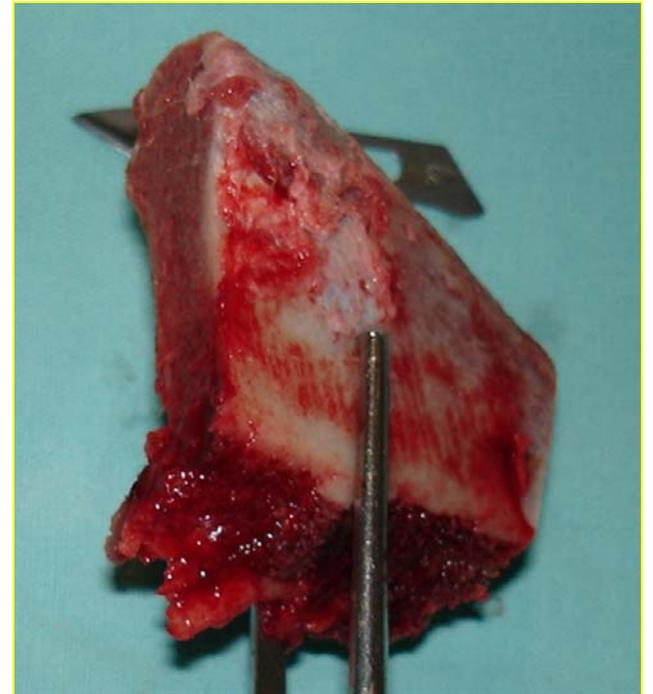

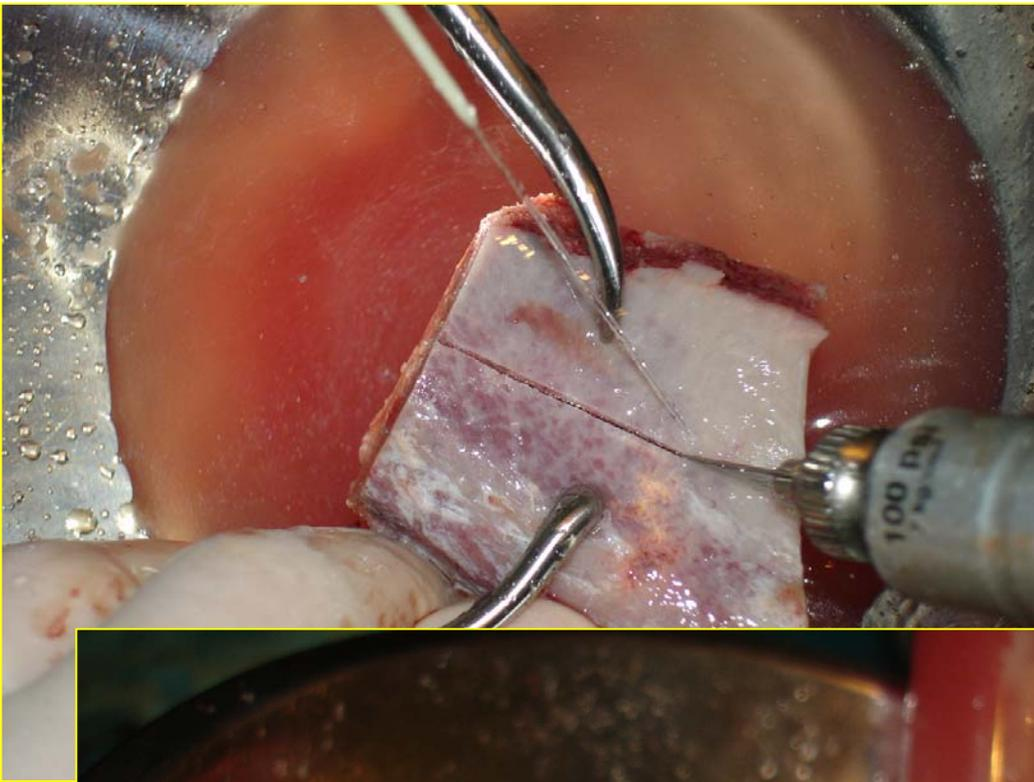

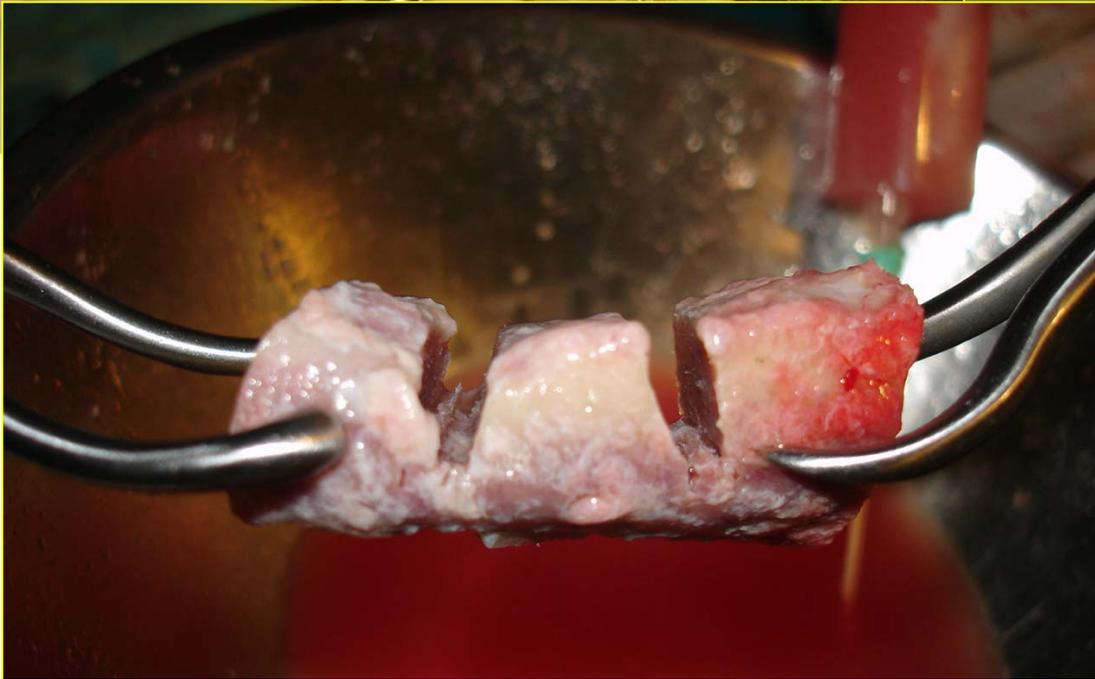

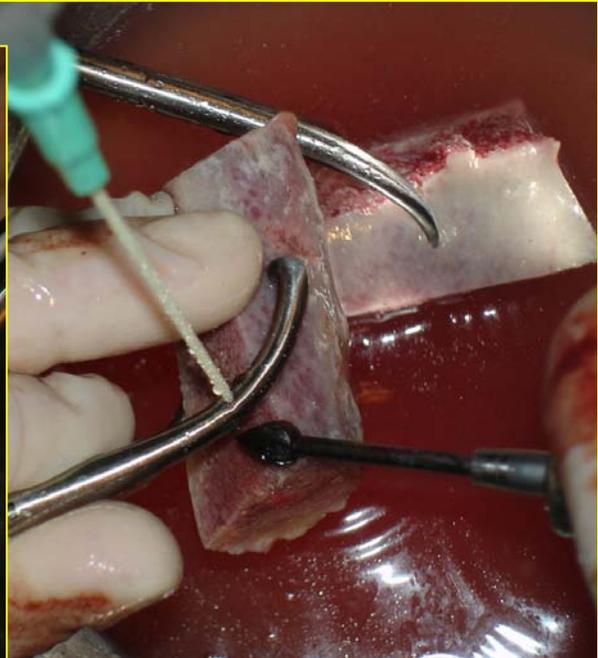

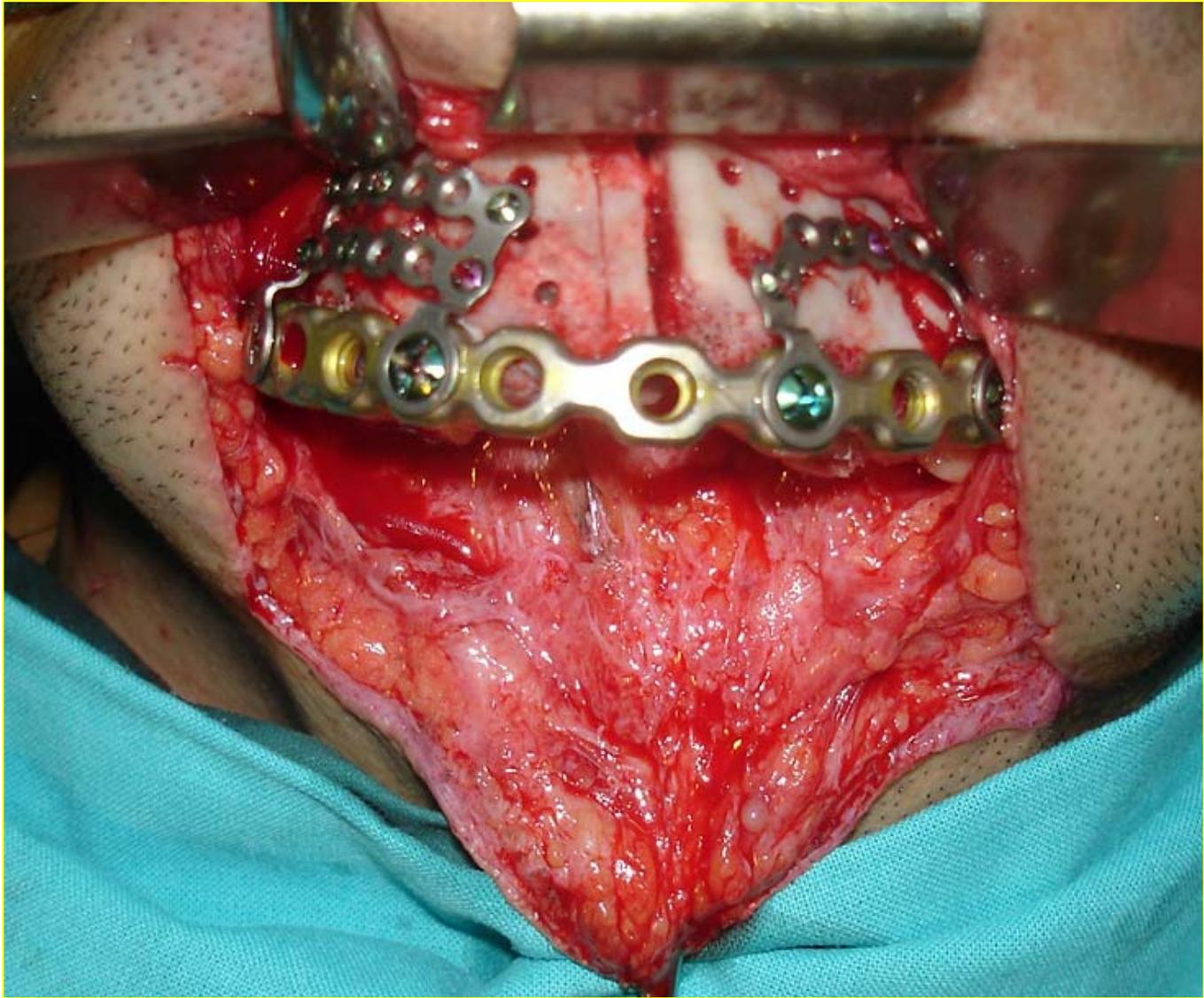

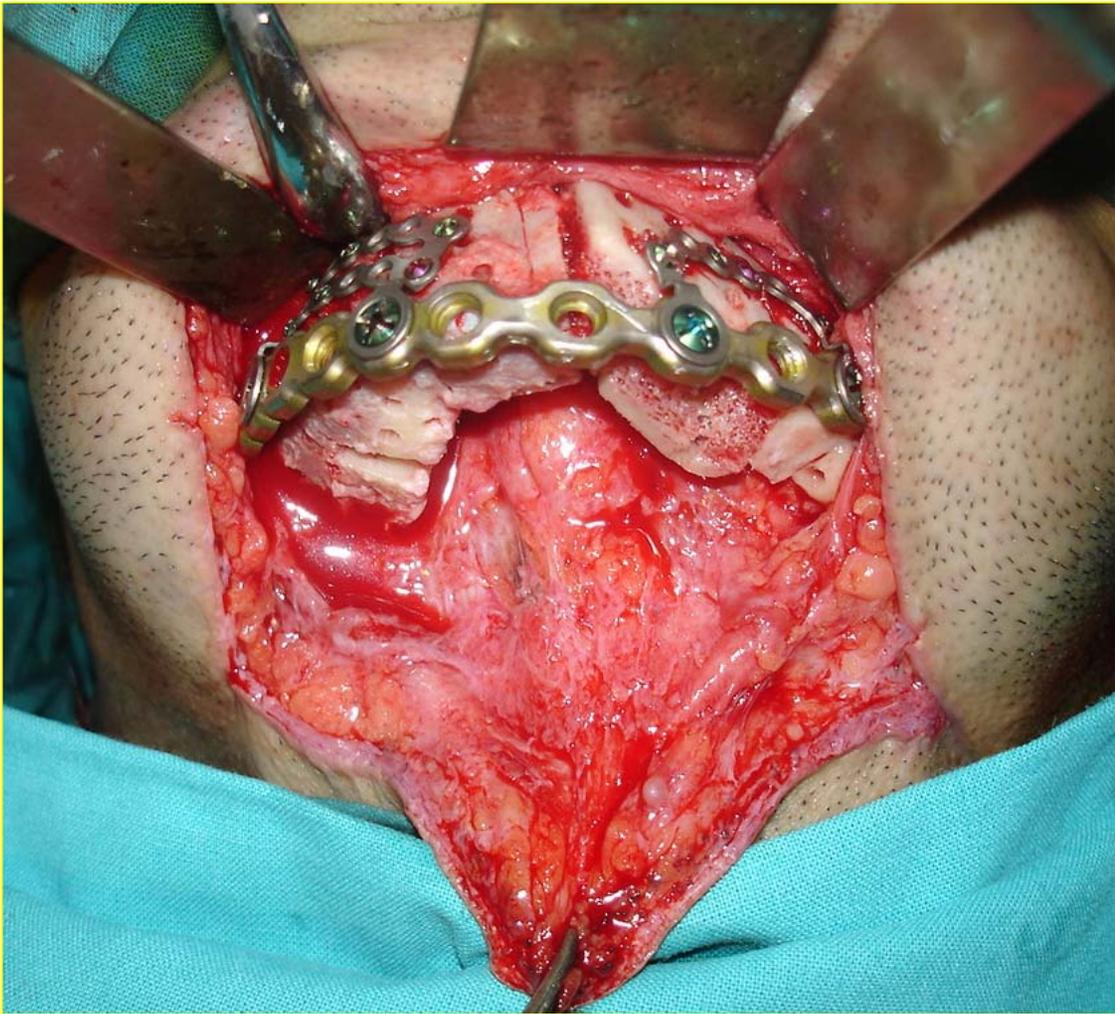

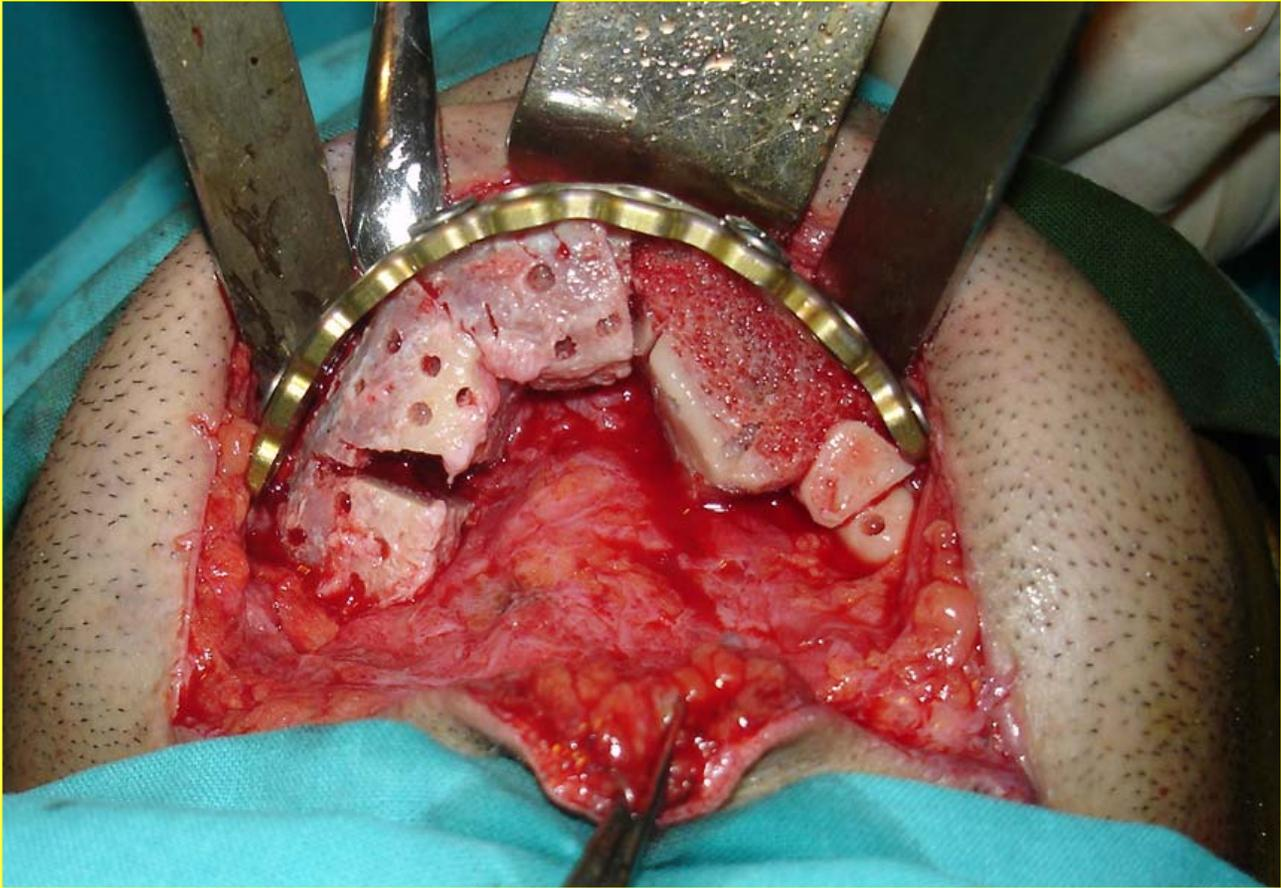

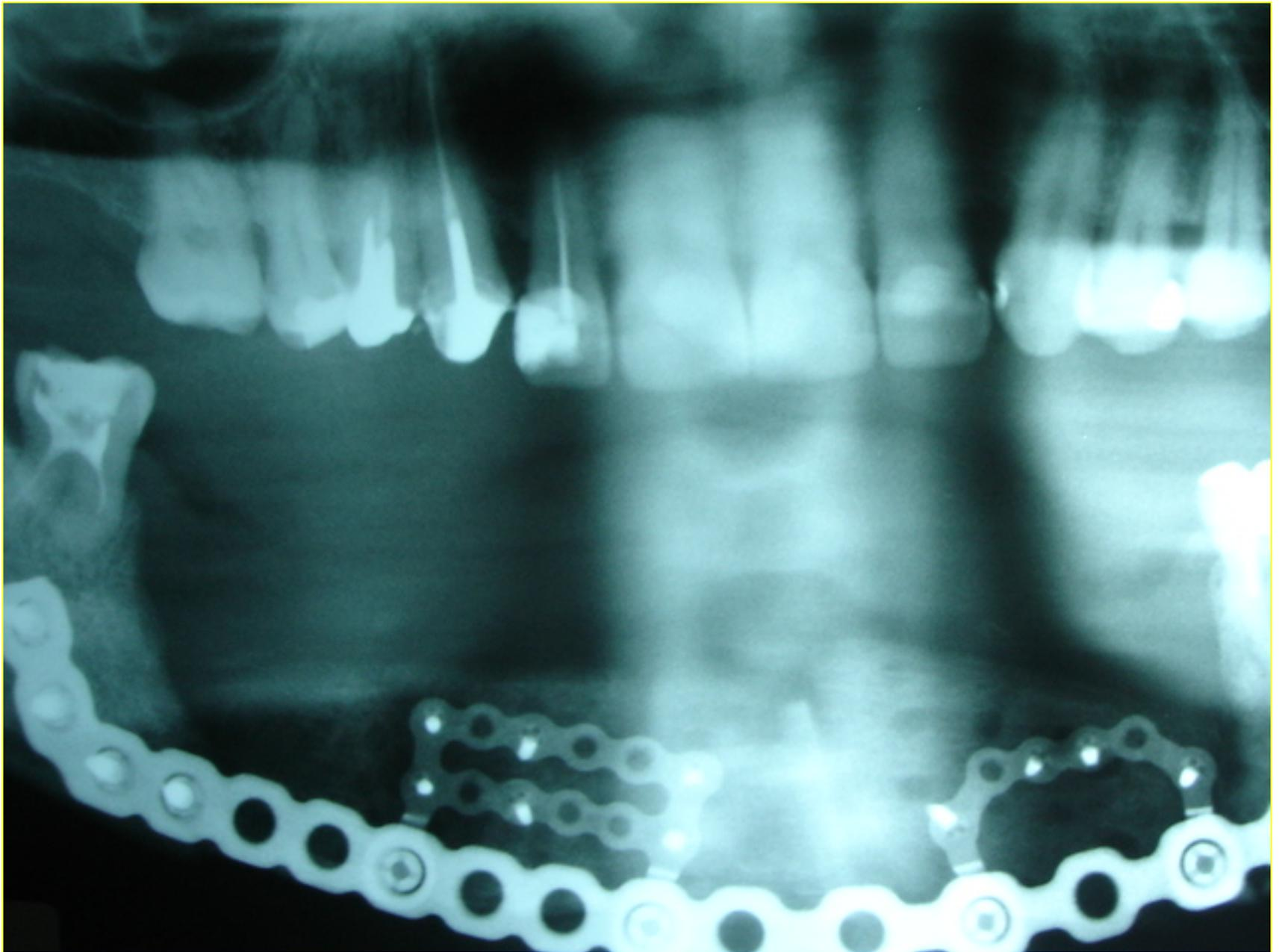

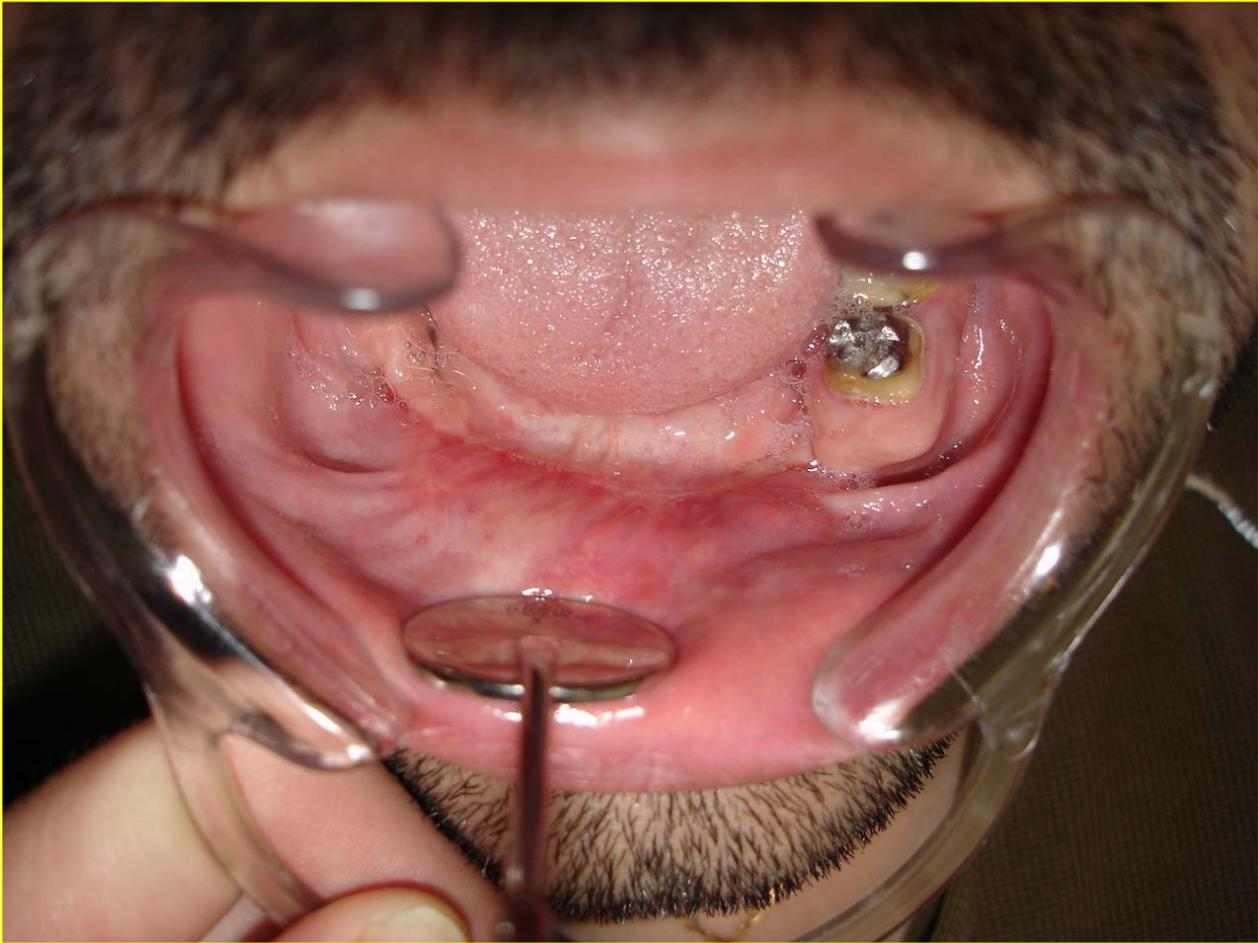

## Caso 8

Un paciente se presenta a la consulta con un aumento de volumen en región parotídea derecha.

Sin sintomatología dolorosa.



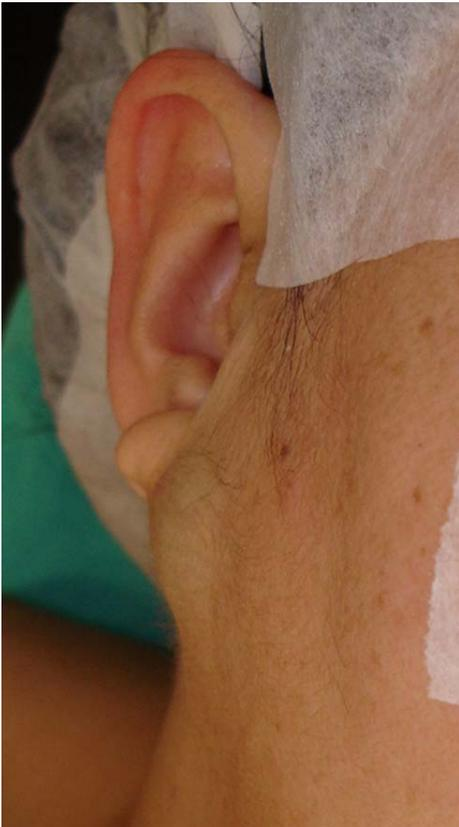

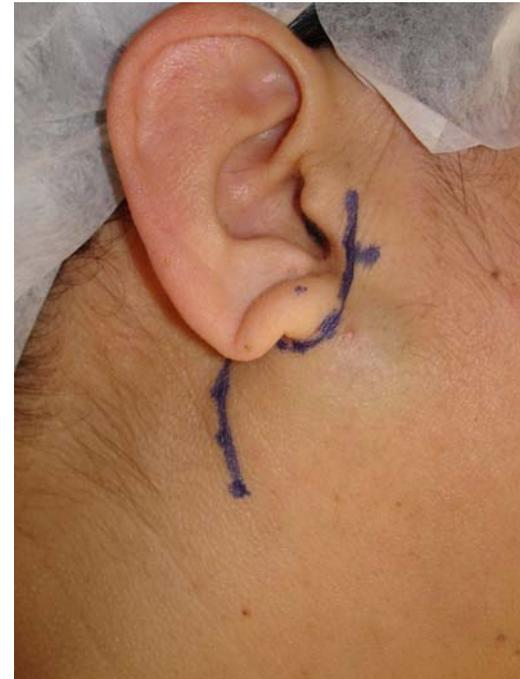

¿Qué evaluación clínica debería hacer?  
Plante posibles diagnósticos presuntivos.  
¿Qué solicitaría?



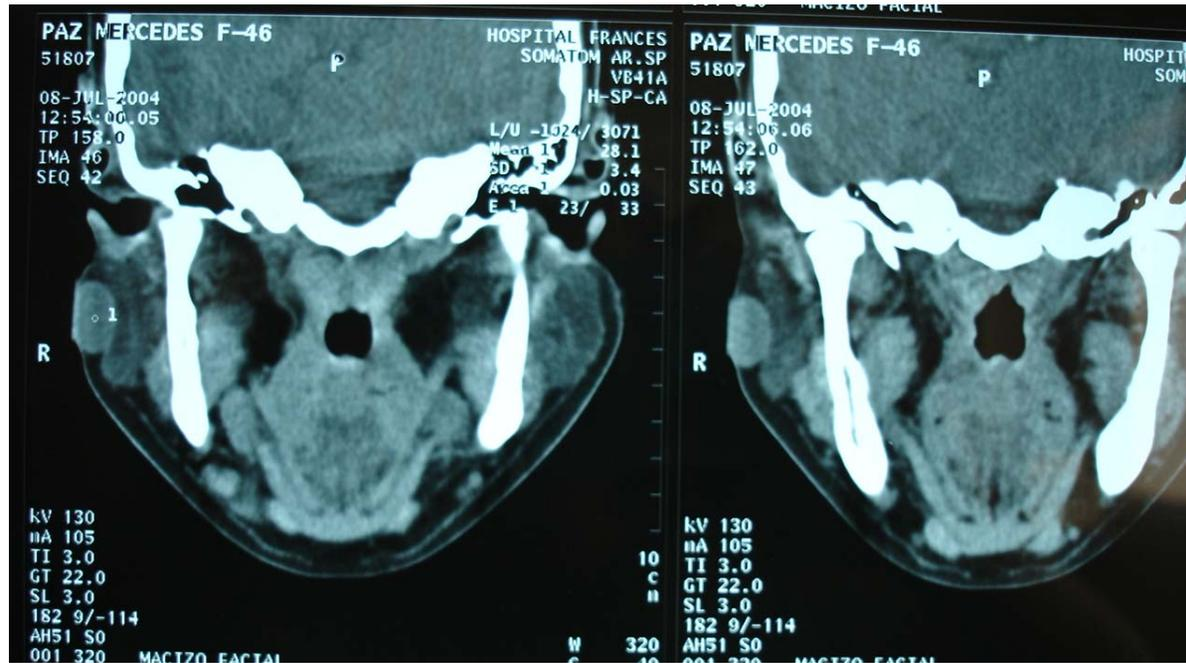

Describe la imagen.

¿Necesitaría otro estudio?

En caso de solicitar una biopsia ¿qué tipo de biopsia sería?

En base a su decisión de diagnóstico:

Enunciar clasificación.

¿Qué tratamiento propondría?

